Анализ морфологической картины пневмоний по материалам исследований в ГКУ БСМЭ

Ильина Е.В.
Горбунова А.

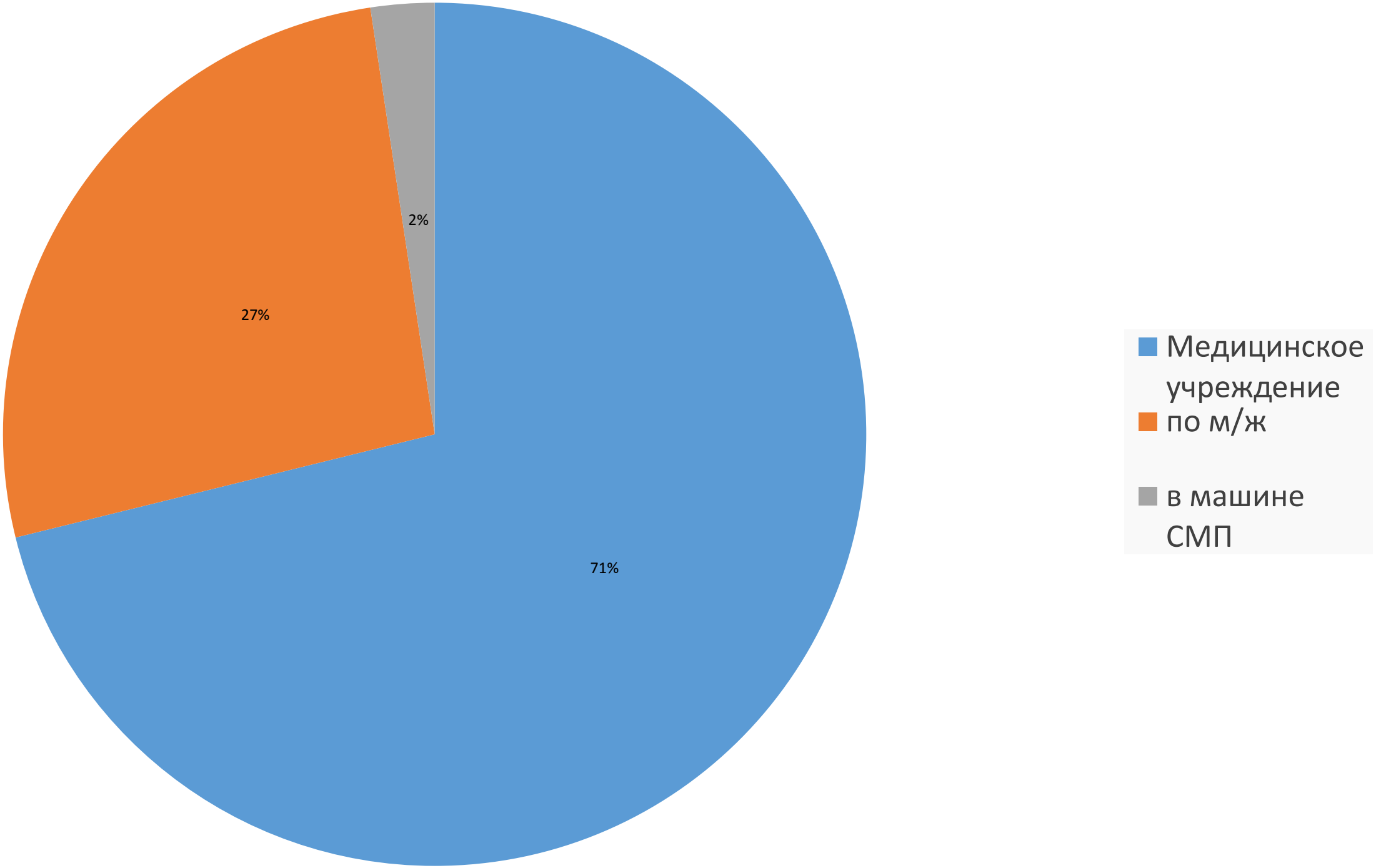
2%
27%
71%
Медицинское учреждение
по м/ж
в машине СМП

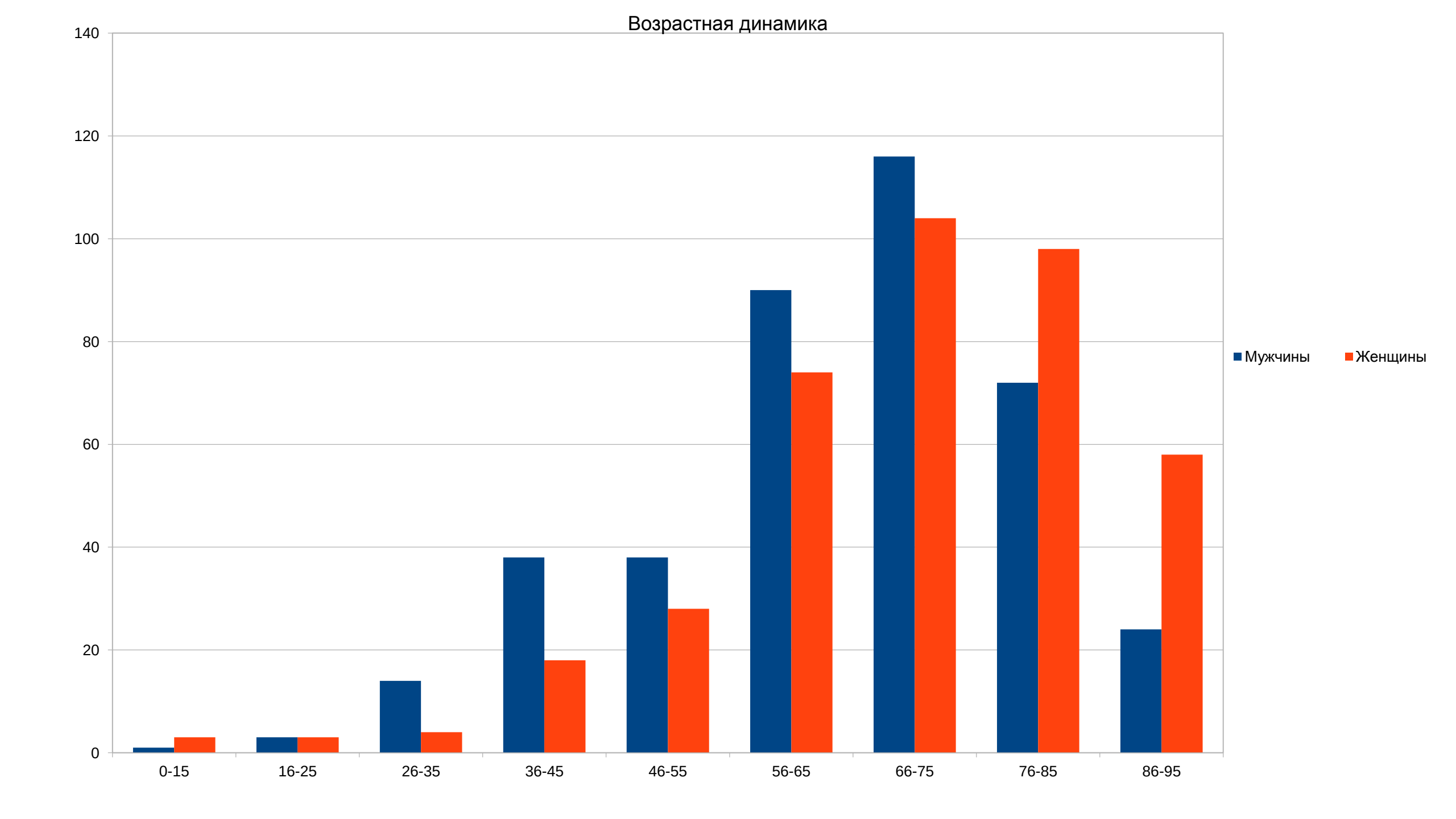
Возрастная динамика
140
120
100
80
60
40
20
0
0-15
16-25
26-35
36-45
46-55
56-65
66-75
76-85
86-95
Мужчины
Женщины

Результаты лабораторного исследования на наличие РНК вируса SARS-CoV-2

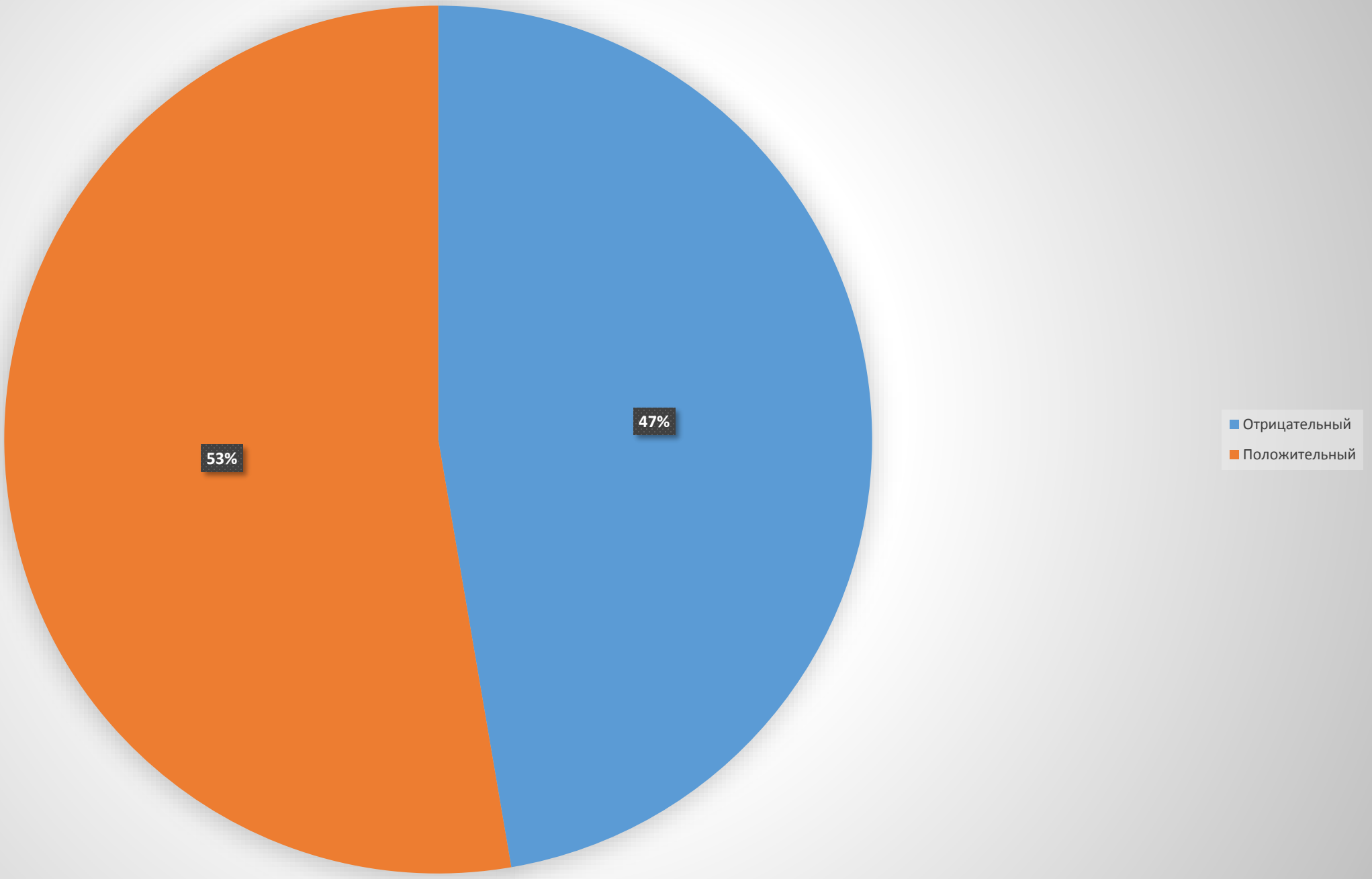

Диффузное альвеолярное повреждение

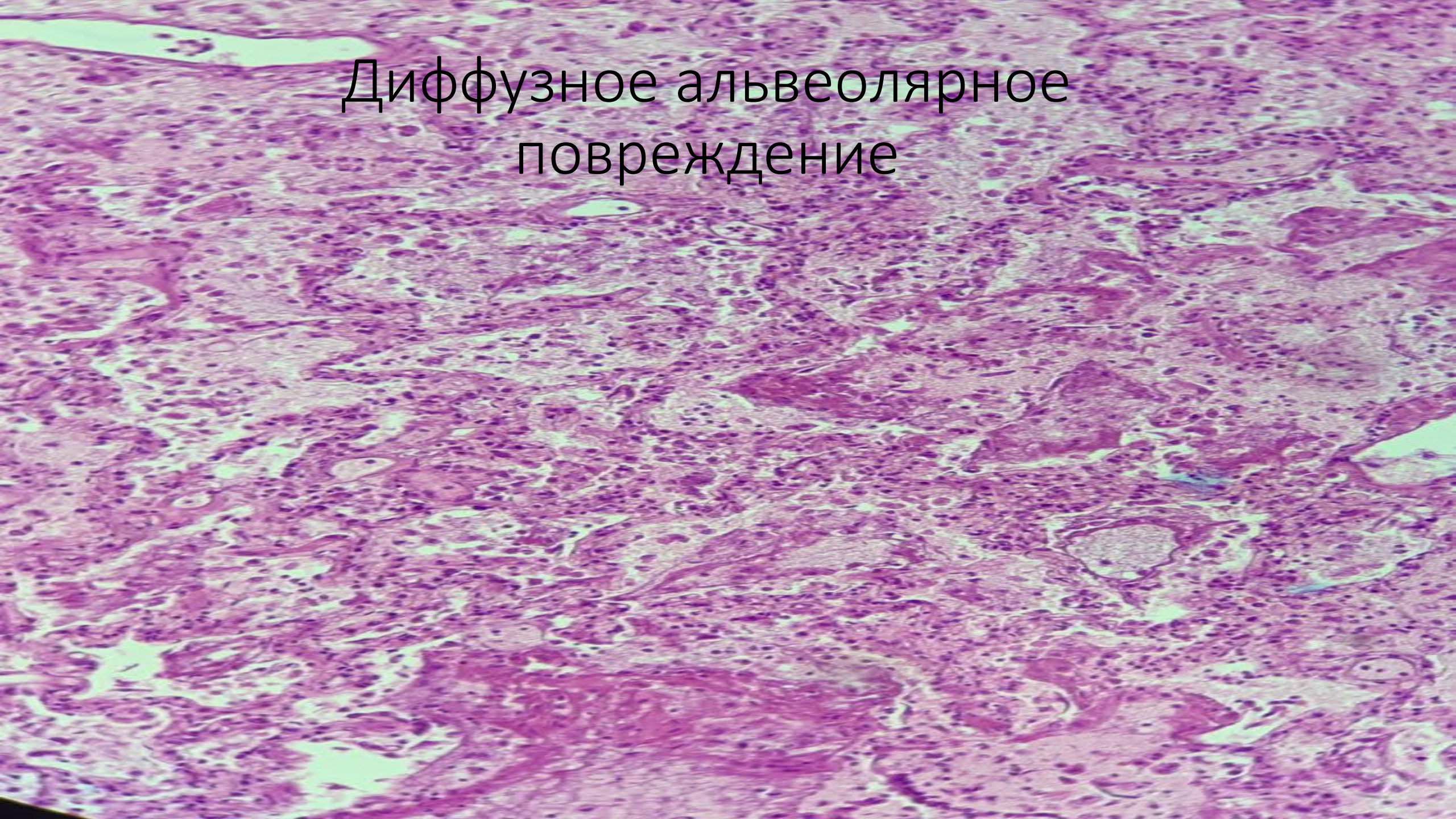

Гиалиновые мембраны в легком

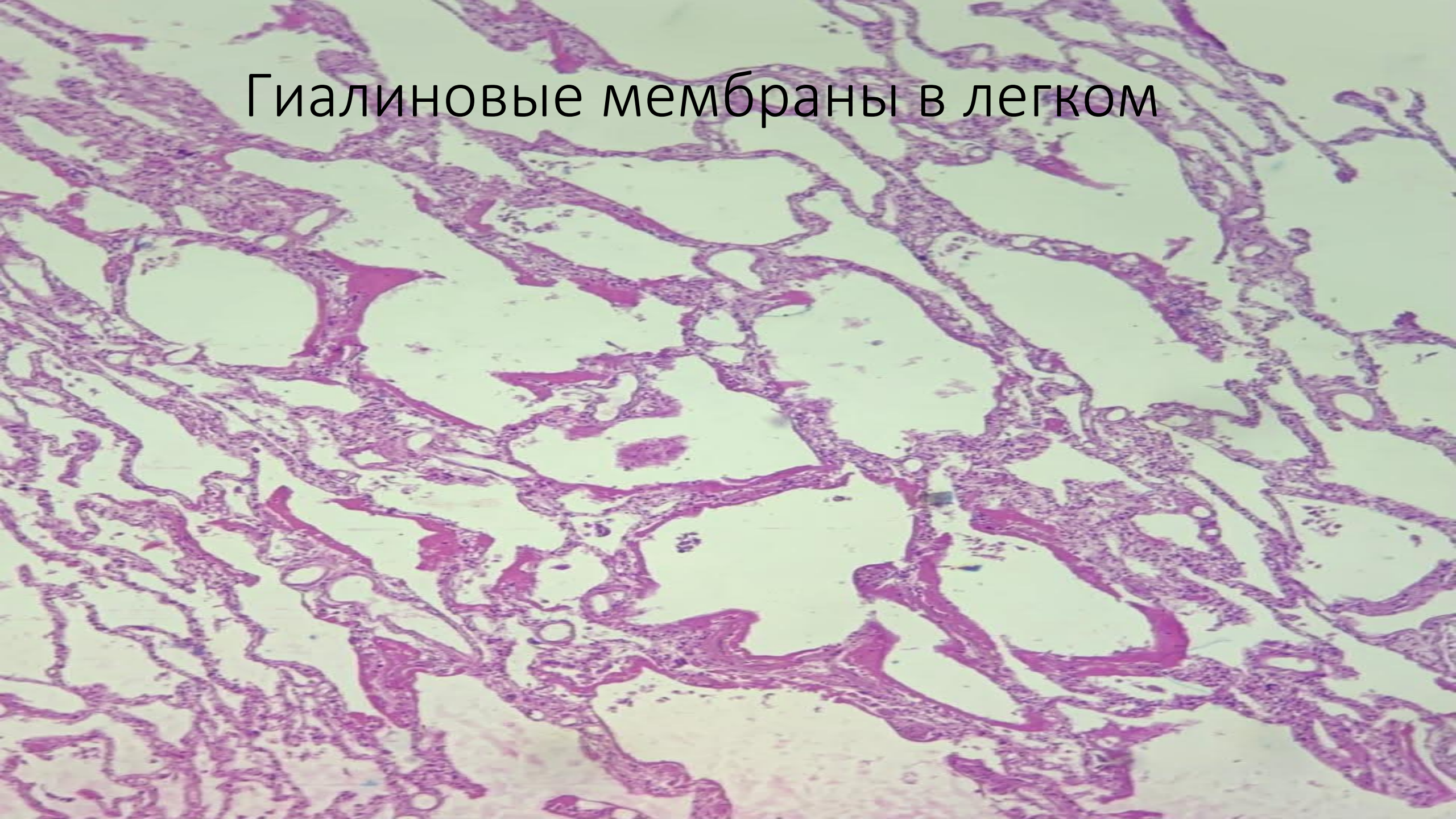

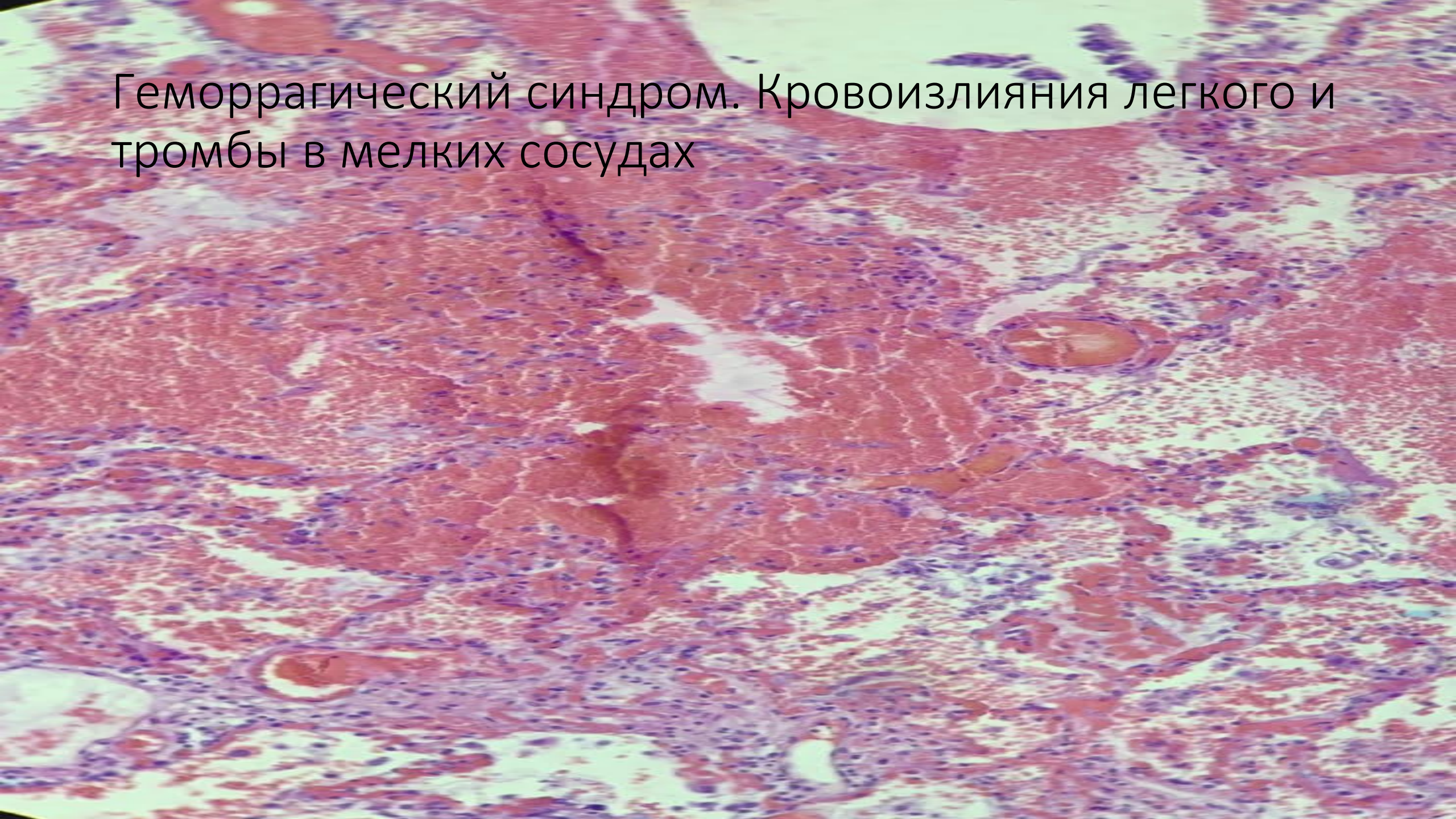

Геморрагический синдром. Кровоизлияния легкого и тромбы в мелких сосудах

Плоскоклеточная метаплазия эпителия. Организация пневмонии

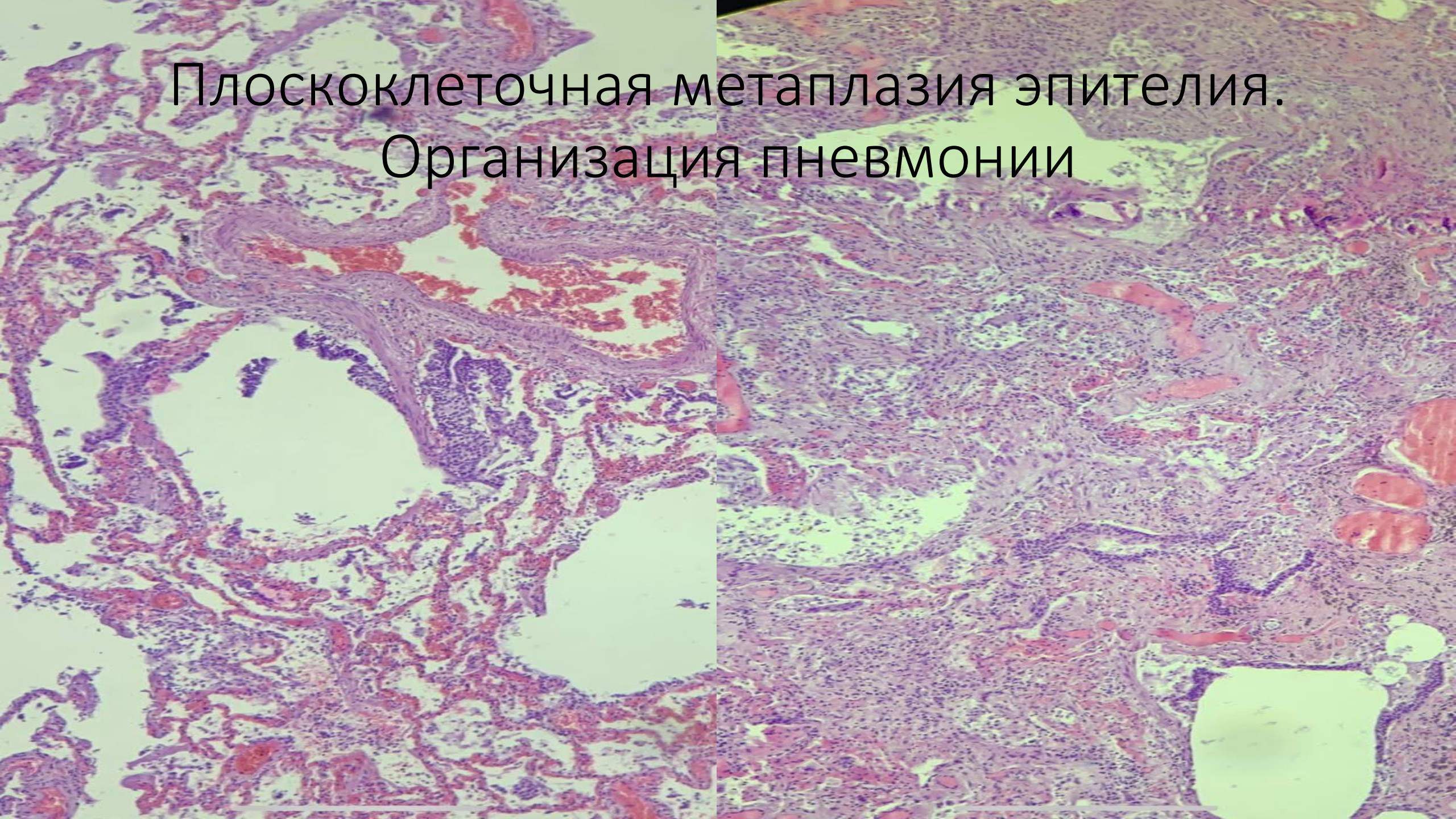

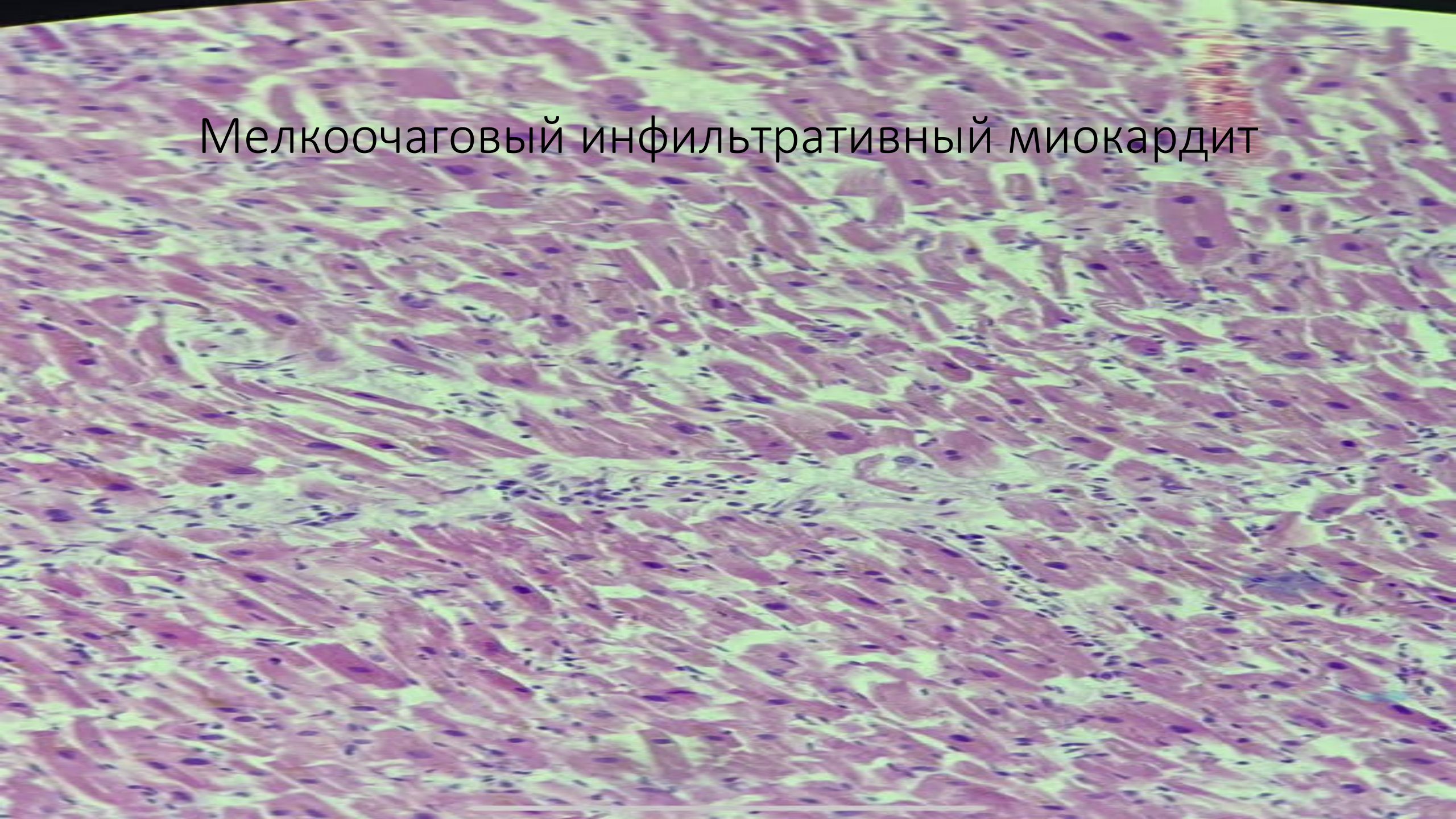
Мелкоочаговый инфильтративный миокардит

Периваскулярное кровоизлияние в веществе головного мозга

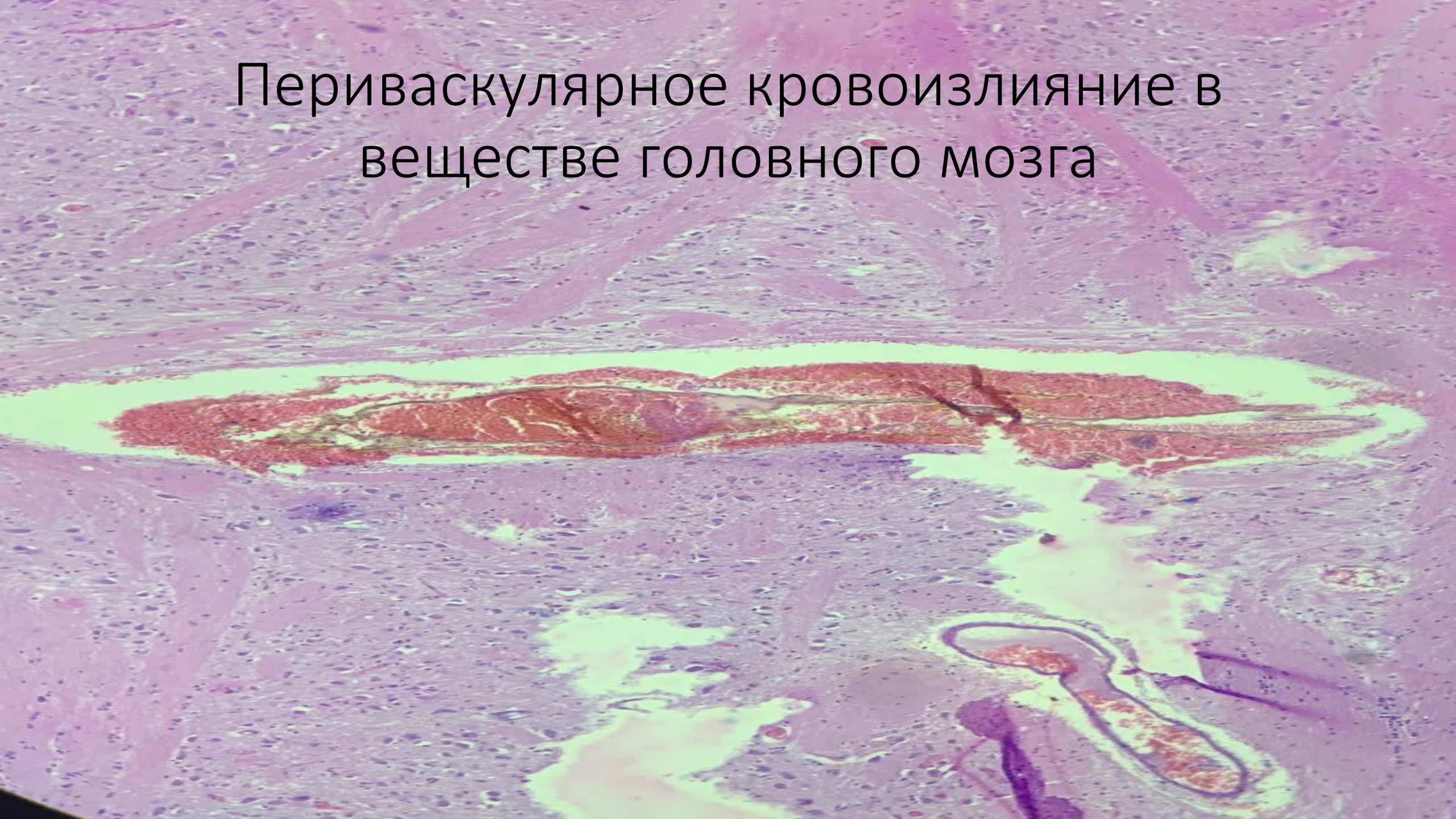

Некротический нефроз

Спасибо за внимание